

# Efficacité rapide du Rosidal® sys (allongement court) chez une patiente souffrant d'un lymphœdème depuis 18 ans

M. Ségard, P. Seguin, E. Debyser, P. Thomas

Clinique de Dermatologie - Hôpital Claude Huriez - Rue Michel Polonowski 59037 Lille Cédex



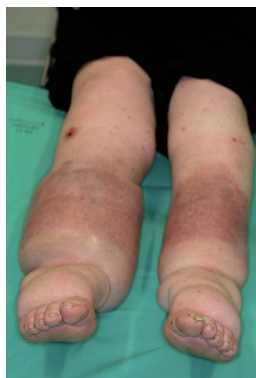

## Observation :

- Patiente de 53 ans.
- Antécédents : obésité, 5 thromboses veineuses profondes droites, de nombreux érysipèles de jambe et un éveinage droit il y a 15 ans.
- Lymphœdème bilatéral d'installation progressive depuis l'âge de 35 ans.
- Bilan étiologique négatif en dehors d'une insuffisance veino-lymphatique.
- Utilisation depuis 15 ans, avec une bonne observance, de compression élastique classique mais sans réduction du lymphœdème.

## Choix thérapeutique :

- Suite à un nouvel épisode d'érysipèle était débutée une compression à allongement court : le ROSIDAL® SYS.
- Avant la mise en place, la circonférence du mollet était de 48 cm à droite et 36 cm à gauche.
- Le ROSIDAL SYS était gardé 24h/24 et changé 2 à 3 fois par semaine.



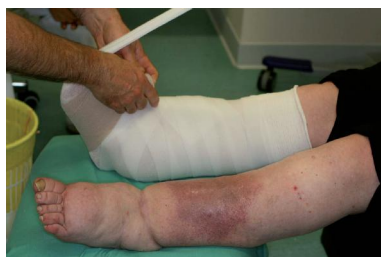

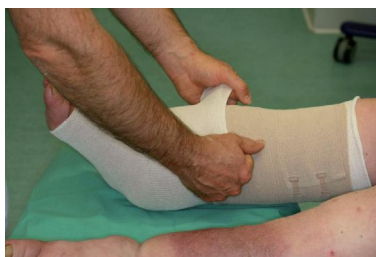

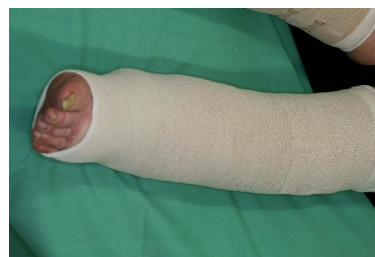

## Résultat à 1 mois

- On notait une nette réduction du lymphœdème :
- La circonférence du mollet était de 40 cm à droite et 34 cm à gauche.
- La peau avait retrouvé sa laxité, l'érythème avait diminué ainsi que la douleur.
- La tolérance de cette compression était très satisfaisante et la patiente pouvait se rechauffer presque normalement.

## Résultat à 2 mois

- La circonférence du mollet était de 38 cm à droite (SOIT UNE PERTE DE 10 cm !!!!) et 30,5 cm à gauche.
- La patiente était très satisfaite, elle poursuit sa compression et a débuté un régime.



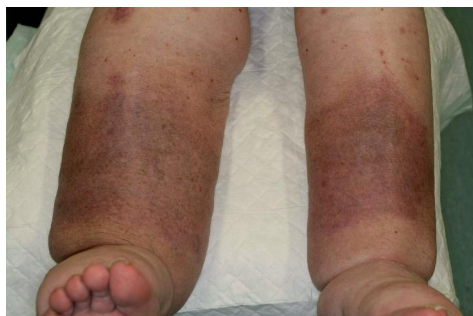

**Avant Rosidal® sys**  
48 cm de tour de mollet



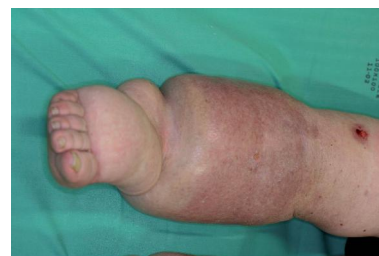

**A 1 mois**  
40 cm de tour de mollet

